Kehlkopf–Stimmfalte

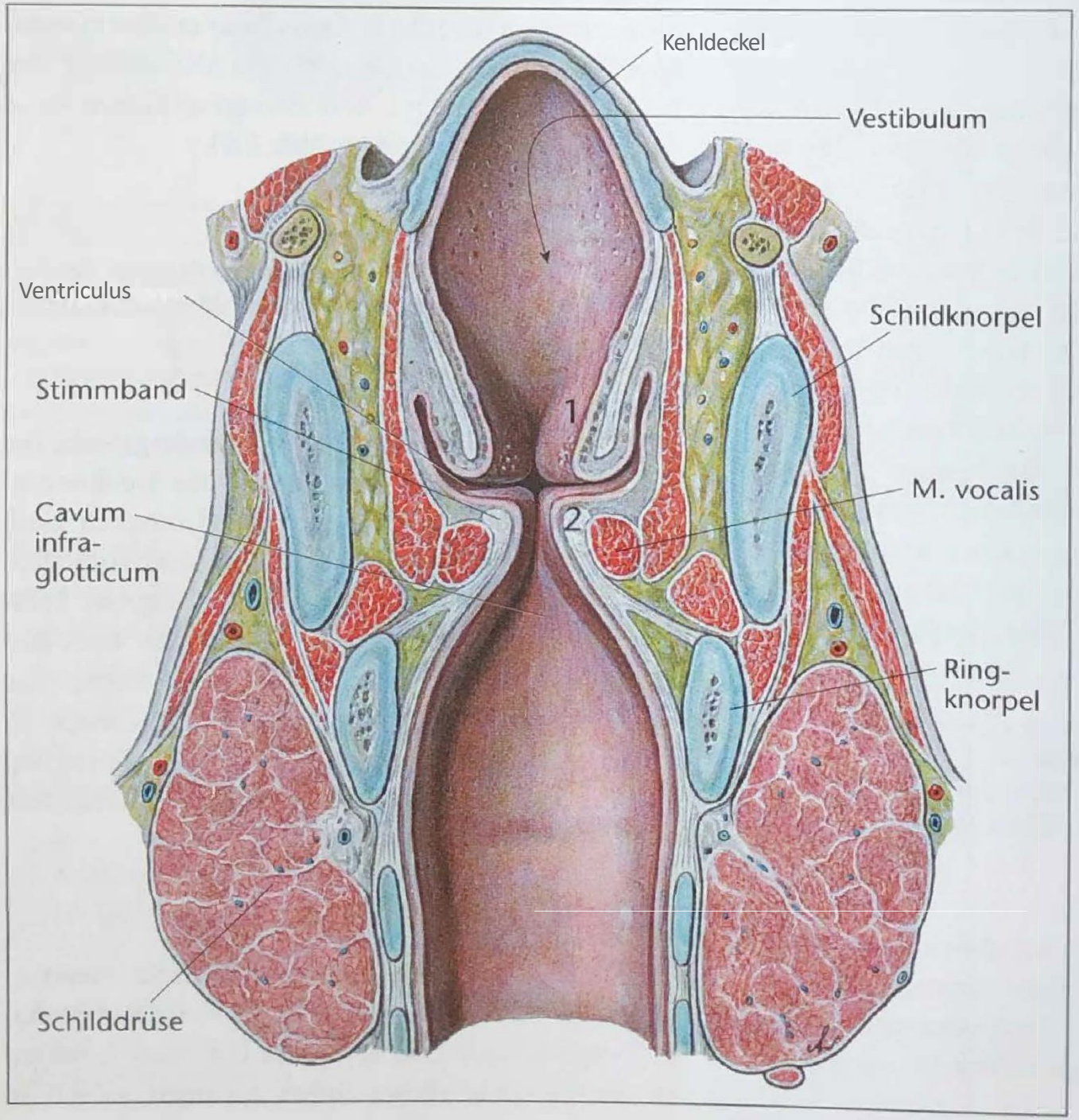


Abb. 5.8 Frontaler Schnitt durch den Kehlkopf und den Anfangsbereich der Luftröhre. Blickrichtung von hinten nach vorne. 1 = Taschenfalte, 2 = Stimmfalte mit Stimmband

Schindelmeiser, Jochen (2005): Anatomie und Physiologie für Sprachtherapeuten. 1. Auflage. München: Urban & Fischer.